PROTOCOLE D'ANTALGIE DU PATIENT ADULTE, DÈS L'IOA

1. Mesure de l'EVA au repos (patient / membre traumatisé *immobile*)
2. Absence d'antalgie efficace préhospitalière (notamment morphinique ou paracétamol ou AINS)
3. Préférez-vous un antalgique immédiatement ou après avoir vu le médecin ?



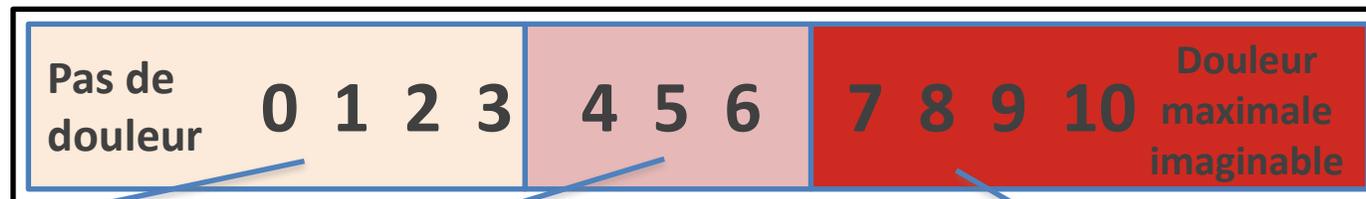

Paracétamol
1g orodisp

Paracétamol 1g orodisp
+ Actiskenan 10mg orodisp

Paracétamol 1g + Actiskenan 20mg orodisp
NB : Actiskenan 10 mg si > 75 ans ou si poids < 50 kg

CI Paracétamol :

- insuffisance hépatocellulaire

CI Actiskenan :

- insuffisance hépatique ou respiratoire
- allaitement - céphalées
- occlusion intestinale, iléus paralytique

CI Pentrox :

- insuffisance rénale sévère
- troubles de conscience, intoxication OH
- dépression respiratoire
- âge < 18 ans

Si patient adulte compliant avec **traumatisme de membre isolé**

ET prise en charge (parcours de soins, mobilisation à la radio, réduction prévisible) **pouvant accentuer nettement la douleur**

OU si l'EVA reste > 6 malgré le repos (membre immobilisé)

→ **méthoxyflurane Pentrox®** donné en IOA

(NB : efficacité maximale si associé au paracétamol et à l'Actiskenan)

+ départ radio dès l'IOA, puis retour Circuit Court

Si forte suspicion de colique néphrétique (CN)

(ATCD de CN + reconnaît la douleur, ou **douleur typique** intense de la fosse lombaire ou du flanc irradiant vers l'aîne)

+ pas de fièvre ou de frissons
+ pas de vomissements
+ âge < 75 ans

+ pas de contre-indication

(allergie ou hypersensibilité connue au kétoprofène; grossesse connue après le 6^{ème} mois ; ulcère gastro-duodéal évolutif ou ATCD d'hémorragie gastro-intestinale ; hémorragie aiguë cérébrale, digestive ou autre hémorragie en cours ; insuffisance rénale, hépatique ou cardiaque sévère)

→ **Kétoprofène 100mg PO**
donné en IOA

CHU Nice Pasteur 2, SAU, 2023

Drs Duchene*, Lemoël*, Maillant*, Capriz*, Ponset, Canac, Giolito
(* CLUD du CHU de Nice)

PENSER ++ à la traçabilité de l'Actiskenan

L'EVA est systématiquement à réévaluer
45 mn après l'admission et au retour de la radio